

Tierärztliche Gemeinschaftspraxis Büren FGS-GmbH

Dr. Günter Gebbe – Ralf Stuhldreier FTA für Schweine – Dr. Christoph Sudendey FTA für Schweine - Dr. Jörg Vonnahme



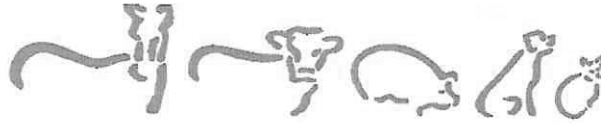

www.fgs-bueren.de

Tierärztliche Gemeinschaftspraxis Büren, FGS-GmbH, Bruchberg 24, 33142 Büren

Bruchberg 24, 33142 Büren

Tel: 02951 / 98750

Fax: 02951 / 987515

E-Mail: info@fgs-bueren.de

Röntgenbildbeurteilung

hiermit sende ich Ihnen die Beurteilung der Röntgenuntersuchungen des Pferdes „Charming Girl“, geb. am 27.05.2012 zu.

Untersuchung vom 20.10.2022:

Oxspring 0°:

Oxspring:

vo.li.: inhomogenes Strahlbein

Front Left: inhomogeneous navicular bone

vo.re.: inhomogenes Strahlbein

Front Right: inhomogeneous navicular bone

Tarsus hi.re.:

a.p.: o.b.B.

o.b.B= no significant findings

75°: o.b.B.

115°: o.b.B.

Tarsus hi.li.:

a.p.: o.b.B.

75°: o.b.B.

115°: o.b.B.

Zehe:

vo.li.: o.b.B.

vo.re.: o.b.B.

Widerrist & vordere Sattellage:

o.b.B.

Untersuchung vom 23.01.2023:

Oxspring 0°:

vo.li.: Strahlbein o.b.B., Aufhellung zentral im Kronbein (Markraum)

vo.re.: Strahlbein o.b.B., Aufhellung zentral im Kronbein (Markraum)

Zehe 0°:

vo.re.: Aufhellung zentral im Kronbein (Markraum)

Oxspring:

Front Left: navicular bone o.b.B, brightening in the center of the Coffin Joint (Markum)

Front Right: navicular bone o.b.B, brightening in the center of the Coffin Joint (Markum)

Foot:

Front Right: brightening in the center of the Coffin Joint (Markum)

Bei den aufgeführten Röntgenbefunden handelt es sich um solche, die vom Idealbild abweichen, aber funktionell unbedeutend sind.

The X-ray findings listed are those that deviate from the ideal image but are functionally insignificant.

Mit freundlichen Grüßen

**Tierärztliche Gemeinschaftspraxis
Dr. Günther Gebbe GmbH**
Dr. Gebbe, Stuhldreier,
Dr. Sudendey, Dr. Vornahme
Bruchberg 24, 33142 Bielefeld
Tel. 02951-36750

